DIAFRAGMA

1. Con ayuda del Grafico, elaborare un texto descriptivo de la Anatomía del Diafragma, su definición, partes, ubicación, inserciones, orificios de Importancia, función. Por último completara las referencias. (Amplie al Grafico en su computadora para observar mejor sus referencias.)



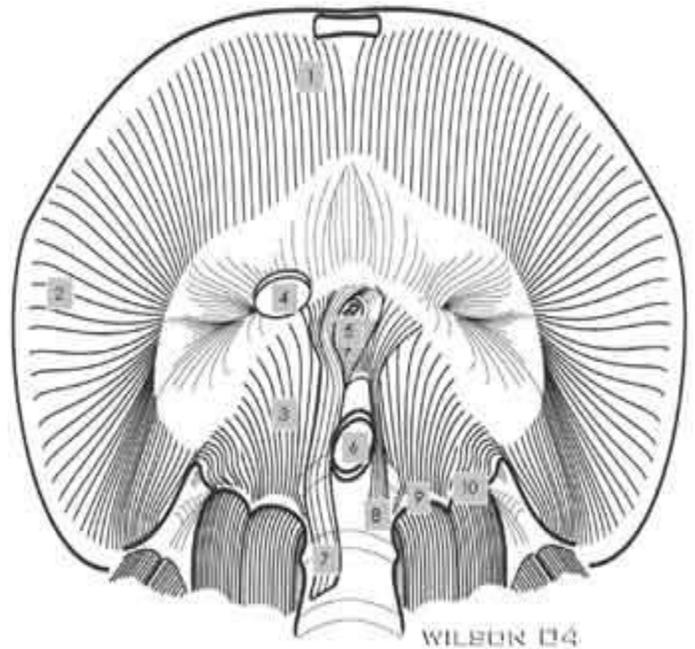

MUSCULOS DE LA PARED TORACICA

1. Complete la Tabla

MUSCULOS	INSERCIONES	ACCION
Intercostales Externo		
Interno		
Íntimos		
Transverso del Tórax		

Autor: Dra Gerez Sara Mabel Abril 2014.

2. De acuerdo a lo expuesto anteriormente reconozca y ubique a los Músculos Intercostales.

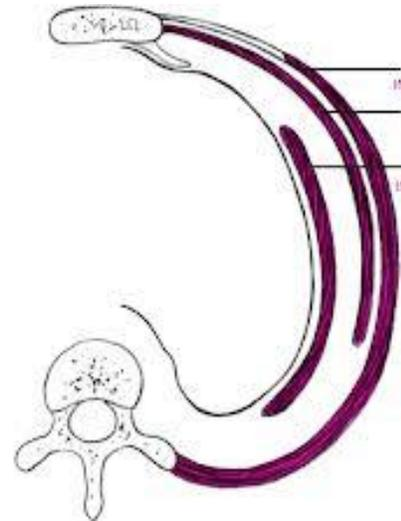

PARED TORACICA

1. Defina que es para Ud. pared Torácica.
2. Enumere por lo menos 4 funciones del Tórax.

ESQUELETO DE LA PARED TORÁCICA

1. Enumere los huesos que constituyen la pared Torácica.
2. Reconozca que hueso se le presenta,
3. diga a que esqueleto corresponde,
4. donde está ubicado,
5. es par o impar,
6. derecho, izquierdo o línea media.
7. clasifíquelo según sus dimensiones,
8. Por último complete sus partes, reconociendo las flechas
9. Que función tiene.



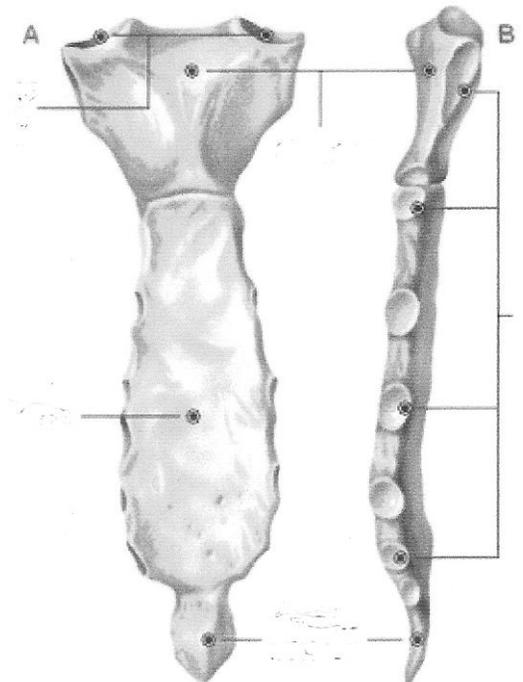

Esta guía tiene como propósito ubicar al alumno en el estudio de Tórax y facilitarle un modelo de examen, que se llevara a cabo como lo programado en Plan de Estudio.